**ANEXO 1:** Corte coronal de tomografía computarizada de alta resolución (TACAR) del tórax. Bronquiectasias en lóbulo inferior izquierdo con contenido endoluminal.



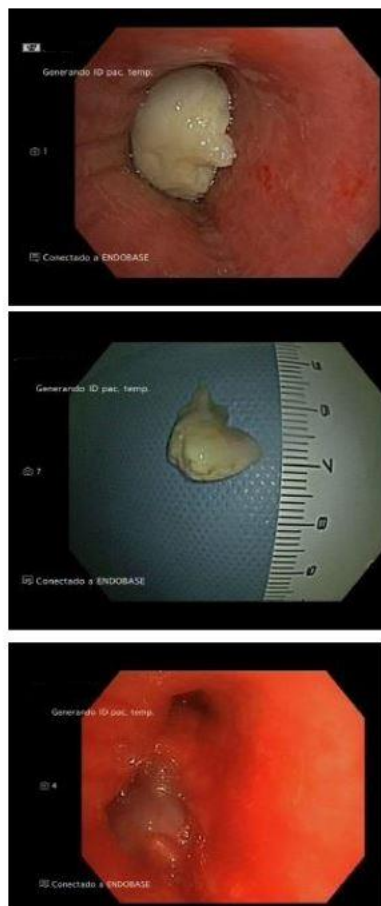

**ANEXO 2:** Broncoscopia flexible. Masa obstruyendo el bronquio del lóbulo inferior izquierdo.



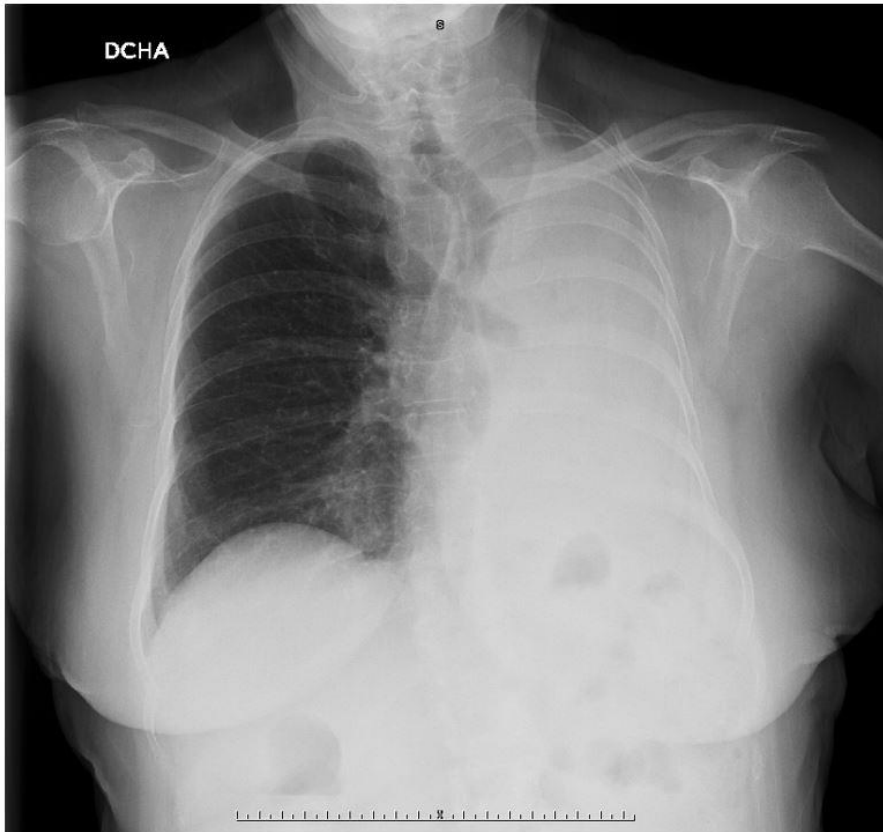

**ANEXO 3:** Radiografía de tórax postero-anterior. Pulmón blanco izquierdo con desplazamiento homolateral del mediastino sugerente de atelectasia



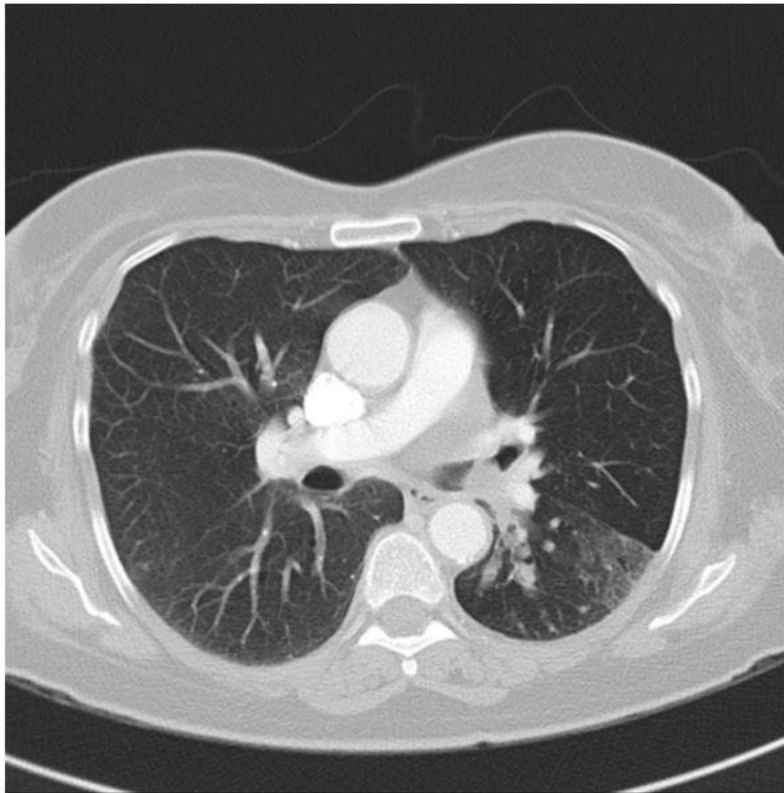

**ANEXO 4:** Tomografía computarizada (TC) de tórax, corte transversal. Tumoración de 27 mm que oblitera el bronquio lobar inferior izquierdo.